

Overdenture inferiore



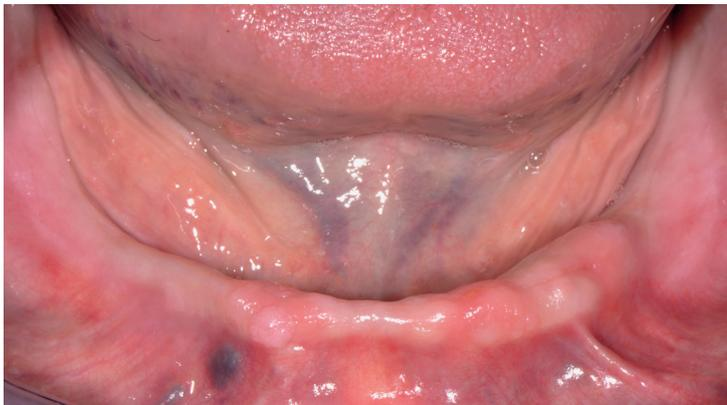

1 - Paziente di anni 76 portatore di protesi mobile per edentulia totale inferiore



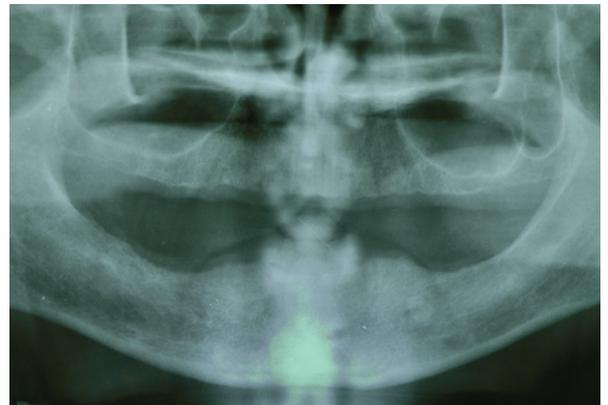

2 - Ortopantomografia pre-operatoria



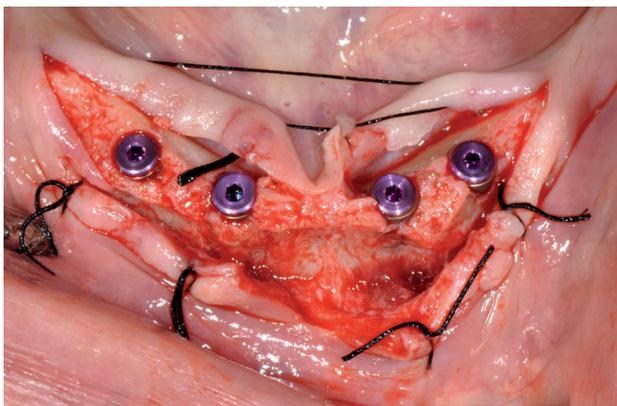

3 - Inserimento di 4 impianti PRIME diametro 4,2 in zona interforaminale



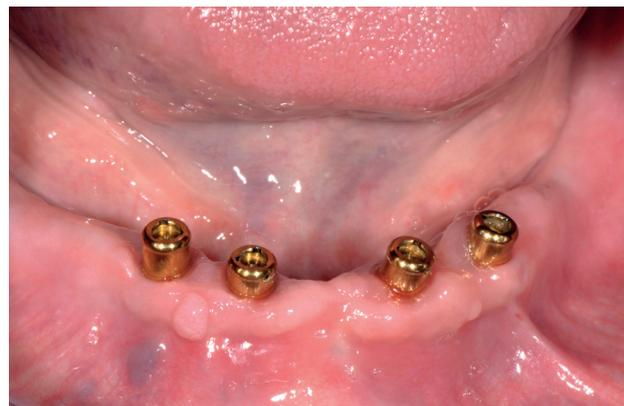

4 - Inserimento a distanza di 3 mesi di 4 attacchi tipo Locator



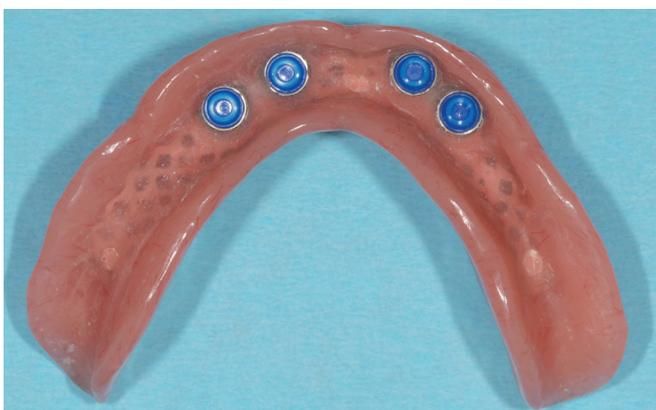

5 - Realizzazione di una protesi inferiore totale tipo overdenture ancorata ai 4 attacchi Locator



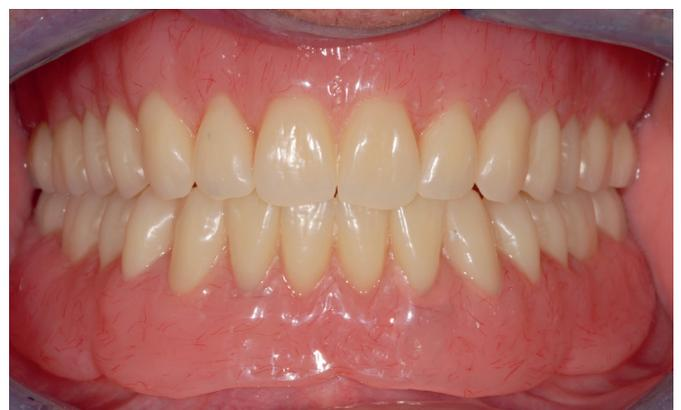

6 - Situazione clinica finale